Anhang (14): Externer Befund, Neurochirurgie, 2 Seiten, Arztbrief, anonymisiert



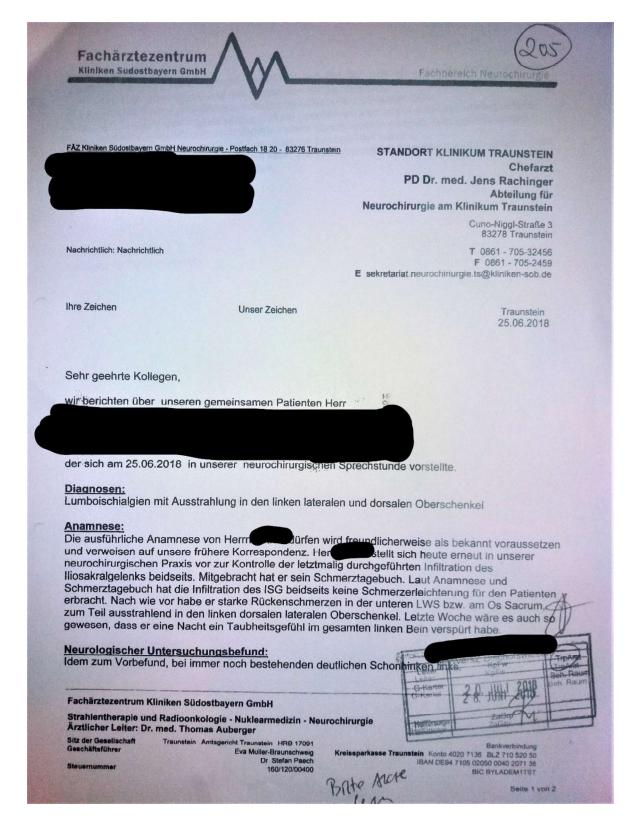

Procedere:

Sowohl im MRT als auch im Röntgen der Wirbelsäule hat sich kein wegweisender Befund ergeben. Zum Ausschluss einer Nervenwurzelkompression wurde dem Patienten eine Überweisung zum neurologischen Kollegen (elektrophysiologische Untersuchung) ausgestellt. Sollte hier ebenfalls kein wegweisender Befund gesehen werden, sollte eine Liquoruntersuchung (Tropenaufenthalt des Patienten im Rahmen eines Bundeswehreinsatzes) durchgeführt werden zum Ausschluss eines entzündlichen Geschehens durchgeführt werden. Die nächste Möglichkeit besteht darin an einer Stufendiagnostik mit Facettengelenksinfiltration, dies würde dann stationär durchgeführt werden.

Mit freundlichen Grüßen

Dr. med. Mark Gross Facharzt für Neurochirurgie

Anhang (15): Externer Befund, Röntgen Hüfte Ii, Beckenübersicht vom 03.09.2018, anonymisiert



